Zoonoottinen tuberkuloosi teurasnaudoissa

Zoonotisk tuberkulos hos slaktnöt



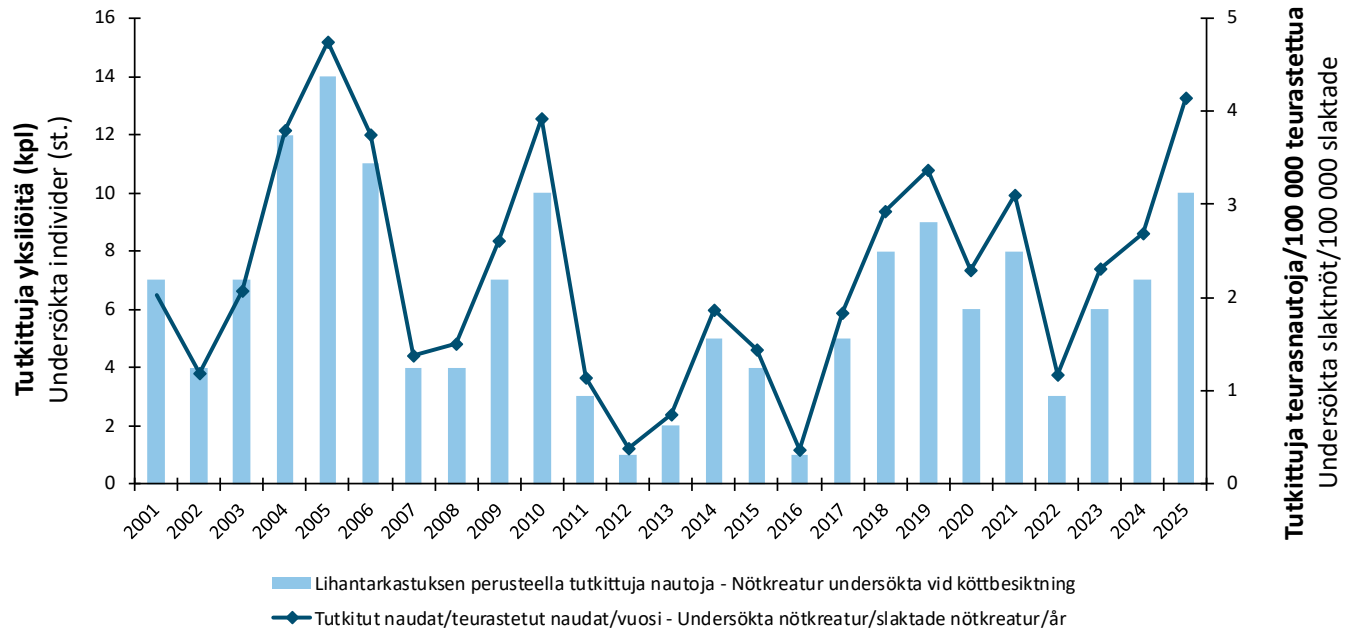

Kuva. Lihantarkastuksen myötä *M. bovis* -bakteerin varalta tutkitut teurasnaudat vuodesta 2001 (Lähde: Eläintautien vastustus- ja seurantaohjelmat, lihan tarkastustilastot, Ruokavirasto)

Figur. Slaktnöt undersökta för *M. bovis* -bakterien vid köttbesiktning från och med 2001 (Källa: Bekämpnings- och uppföljningsprogram för djursjukdomar, köttbesiktningsstatistik, Livsmedelsverket)